

OSNOVNI ELEKTROKARDIOGRAFSKI ZAPISI IZ UGLA MEDICINSKE SESTRE

Siniša Radusinović

UKC RS-URGENTNI CENTAR BANJALUKA

SINUSNI RITAM

Svaki P talas prati QRS kompleks

Ravnomeran R-R ili P-P interval u najmanje 3 ciklusa

Prisustvo P talasa u najmanje 2 od 3 standardna bipolarna odvoda



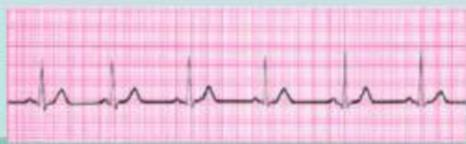

INFARKT MIOKARDA

INFARKT U RAZVOJU:

- Prolazna elevacija / depresija ST segmenta
- Visoki T talasi

DEFINITIVNI INFARKT

- Patološki Q zubac



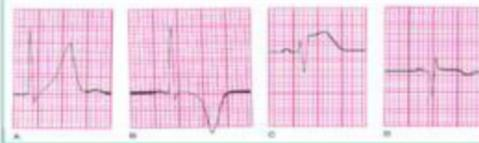

POREMEĆAJI SRČANOG RITMA KOD AKUTNOG ZASTOJA SRCA

1. RITMOVI ZA DEFIBRILACIJU-
ventrikularna fibrilacija VF
ventrikularna tahikardija VT
1. RITMOVI KOJI NISU ZA DEFIBRILACIJU
asistolija
električna aktivnost bez pulsa PEA

DEFIBRILACIJA???

- Elektrokardiografija mjeri električnu aktivnost srca u obliku talasa
- Termin aritmija odnosi se na bilo koji poremećaj ritma, pravilnosti, mjesta nastanka ili provođenja srčanog električnog impulsa

Ventrikularna fibrilacija VF



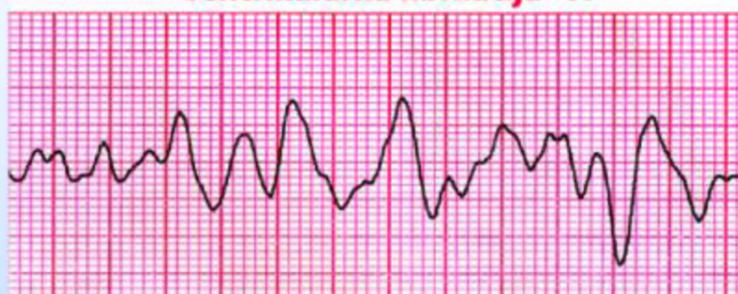

Ventrikularna tahikardija VT



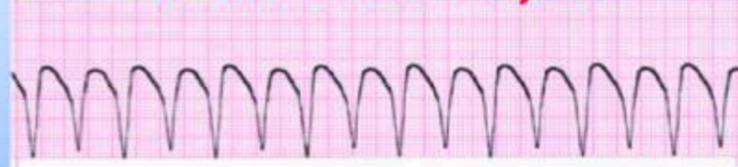

- Medicinska sestra koja izvodi ekg tehniku mora biti upoznata sa osnovnim poremećajima ritma koji dovode do životne ugroženosti i o osnovnim razlozima koji dovode do istih, mora biti sposobna pripremiti pacijenta i aparat te ako je moguće uzeti brzu anamnezu od pacijenta ili pratnje.

EDUKACIJA MEDICINSKIH SESTARA